

## Voorbeeld UVT-vraag

Type: meer-uit-meer met afbeelding

### Casusbeschrijving

Op uw spreekuur komt een 9 maanden oud meisje. Op de billen, aan de genitalia, de buik en regio pubica is sprake van felrood erytheem en schilfering met ronde nummulaire erythematosquameuze plaques aan de rand. Klinisch stelt u de diagnose 'luiereczeem'.



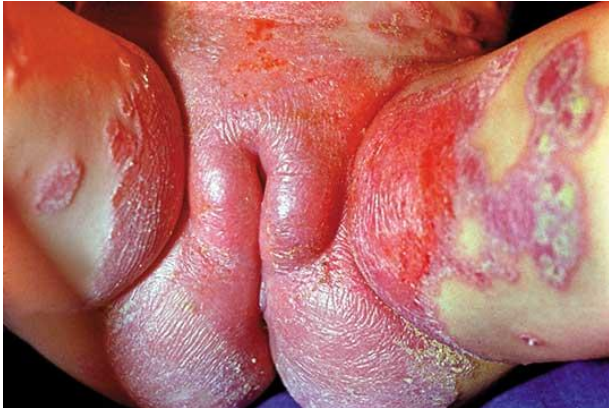

© Zetkin/Schaldach: Lexikon der Medizin, 16. Aufl. Ullstein Medical, 1999, beschikbaar via: <http://salerno.uni-muenster.de/data/bl/content/w/windelau0001.htm>.

### Vraagstelling:

Welke drie behandelmogelijkheden kunt u inzetten in de therapie?

### Antwoordalternatieven

- A. Zinkzalf lokaal
- B. Gebruik katoenen luiers
- C. Fusidinezuur crème
- D. Hydrocortison crème
- E. Miconazol crème

*Juiste antwoorden: A, D en E*